

Cas clinique - Main de blast avec lésions complexes du pouce et amputation traumatique du 2^{ème} rayon

(Valérie Skiba - Infirmière experte en plaie et cicatrisation - novembre 2025)

Profil patient

- Homme
- 19 ans
- Sans antécédents médicaux
- Explosion avec un mortier dans la main

Caractéristiques de la plaie

Main de blast associant une luxation ouverte trapézo-métacarpienne, une atteinte palmaire du pouce avec avulsion totale des pédicules vasculo-nerveux palmaires et une amputation traumatique trans-P1 du 2^{ème} rayon.

Protocole de soins

Pose d'un pansement gras type Jelonet en sortie de bloc opératoire



UrgoFit + compresse tissée/non tissée (1x/jour)

Précédent

Local

Complémentaire

Évolution de la plaie



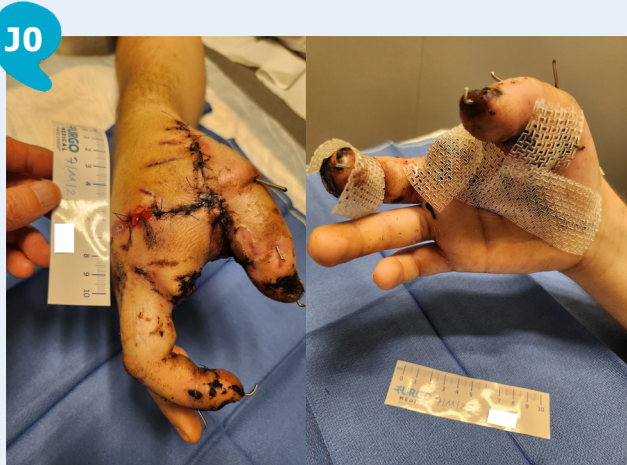

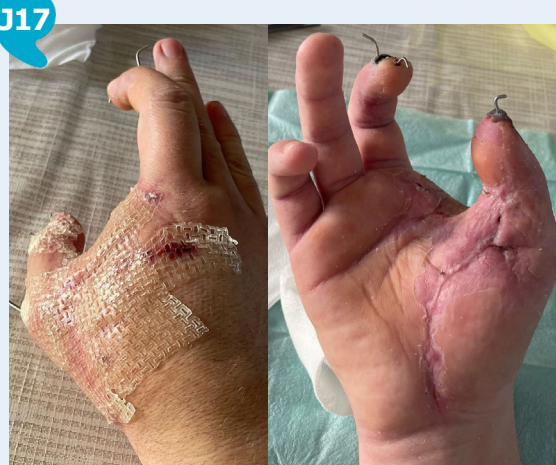

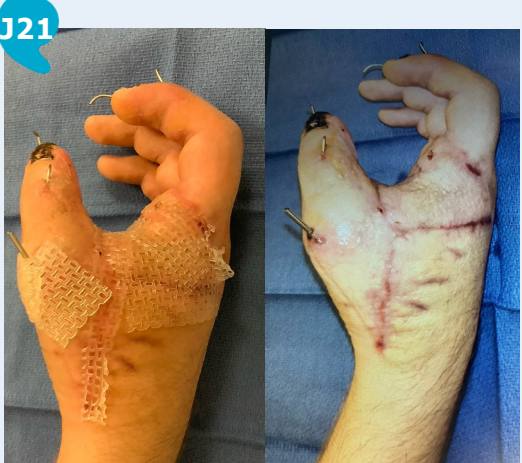

Cas clinique - Brûlure du 2nd degré sur épaule et thorax
(Anne Le Touze - Chirurgien plasticien infantile - novembre à décembre 2025)

Profil patient

- Fille
- 2 ans

Caractéristiques de la plaie

- Brûlure du second degré
- Ancienneté 18 jours
- Située sur épaule et thorax

Protocole de soins

Jelonet + Flammazine



UrgoFit + compresse tissée / non tissée + flammazine

Précédent

Local

Complémentaire

Évolution de la plaie

